

Задание №14

Ответы на задание принимаются
до **23.00, 08.12.2020 г.**

Задания

1. На уровне каких позвонков находятся левая и правая почки человека в норме?
2. Какова классическая методика экскреторной урографии?
3. Какова нормальная подвижность почки?

Вопросы к рентгенограммам:

1. Дайте правильное название данной рентгенограмм.
2. Присутствует ли на данных снимках контрастное вещество?
3. Укажите анатомические структуры, обозначенные цифрами, на снимке 1.
4. Укажите патологию на снимке 2, если она имеется.

Рентгенограмма №1



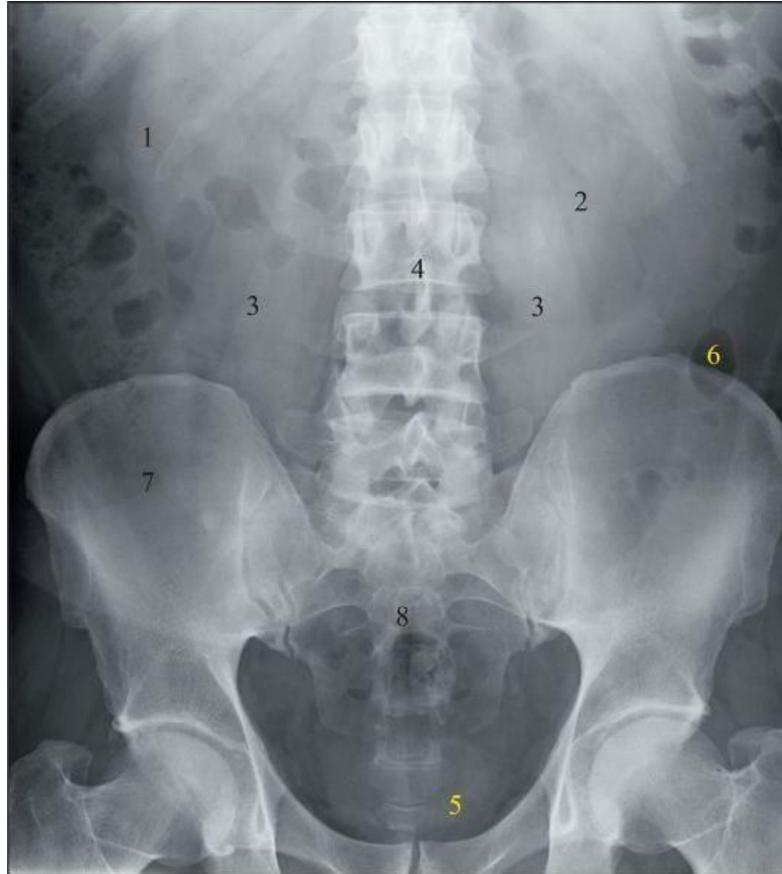

Рентгенограмма №2

